

【三院人援藏故事】

为了罹患卵巢恶性肿瘤的 25岁牧民姑娘可以成为母亲

九月的西藏如诗如画般美丽。和煦的阳光照在西藏自治区人民医院院内的大楼上。楼内,北医三院的援藏医疗专家妇产科副主任医师李华、普通外科主任医师袁炯,小心翼翼地进行着恶性肿瘤减灭和盆腔淋巴结清扫手术。而这一切,都是为了手术台上那位25岁的牧民姑娘未来可以有做母亲的权利。

这位患者是9月2日来到医院,因为“下腹胀痛3月及盆腔占位性质待定”收治入院。虽然没有消化道症状,但是自觉消瘦明显,姑娘的面容有些憔悴。入院时患者一般情况较差,心率102次/分,查体盆腔可探及一个约15x20cm的包块,呈囊实性。经检查提示,盆腔内巨大占位性病变。综合考虑为卵巢恶性肿瘤的可能性比较大。

迅速制定手术方案后,开始对术前工作进行准备,包括进行严格的肠道准备、备血等。由于拉萨处于高原地带,平均海拔约3700米,空气十分稀薄,人口也非常稀少。血液具有携氧作用在这里更显得尤为重要,这里血源也非常紧张。

9月9日,手术如期进行。术中,



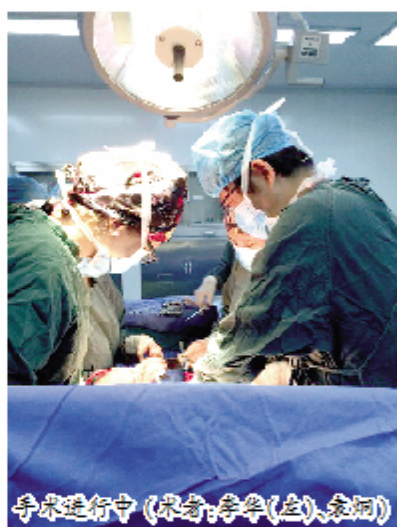

手术进行中(术者:李华(左)、袁炯)

见盆腔粘连严重,盆腔肿瘤来自右侧卵巢,增大约20x18x15cm大小,被大网膜粘连覆盖,表面血管充盈,并与肠管、子宫后壁、膀胱腹膜和盆腔广泛致密粘连。因肿块组织糟脆,分离粘连易导致出血,先结扎右侧卵巢血管以减少出血。小心钝性、锐性分离包块与肠管及左侧附件、膀胱和子宫的粘连。术中,袁炯台上会诊,清除直肠表面的肿

瘤组织,将肿瘤组织基本切净,并行直肠充气实验后提示肠管无损伤。切除的肿瘤组织呈烂鱼肉样。

术中快速冰冻病理检查结果回报:(盆腔包块)含上皮样成分的恶性肿瘤伴坏死,符合恶性生殖细胞肿瘤,卵巢囊瘤可能性大。因患者年轻,术中决定为其保留生育功能(子宫和左侧附件未切除),继续切除大网膜切除术和清扫盆腔淋巴结。盆腔淋巴结位于大血管表面,清扫淋巴结如同走钢丝一般,稍有不慎,就会大出血。扫淋巴结时见右输尿管因肿瘤粘连并与右侧髂外静脉血管粘连,增粗约1cm,一并小心给予分离,缓解了输尿管的梗阻。

手术十分顺利,术中出血800ml,输同型异体血400ml。

此例手术是西藏首例肿瘤细胞减灭和盆腔淋巴结清扫术,术中充分发挥了此次援藏专家团队的作用及多学科合作的优点。患者术后患者恢复良好,并于10月20日入院行第二程化疗。

看到这位姑娘精神状态不错,体重也比术前增加了,恢复了往日美丽的容颜,大家都觉得很欣慰。

(李华)

高原之歌

妇产科 李华

这里是世界屋脊
传说中离天很近的地方
蓝天、白云、神山、圣湖
草原、牛群、皮肤黝黑的人们
在这里和谐共处
令人神往……

我们一行6人
响应祖国“组团式援藏”的号召
肩负着神圣的使命
带着院领导们的嘱托
从首都来到这片神秘的土地
头痛、头晕、心慌、失眠
成为了刚来时的关键词
当看到朴实的藏民和求助的眼神
查房、手术、讲课、病例讨论
迅速将前面的高原反应格式化
成为了谈论的主题

我们是穿着白衣的“仁波切”(活佛)
以另一种形式在这里“传经、布道”
渐渐地也与这里的一切融合……
希望这片神奇广袤的土地上
不仅留有我们足迹
还有三院人的精神在这里传承……

第十届“精彩瞬间”摄影比赛结束

一等奖

工会举办的,以我院第34届运动会为题材的第十届“精彩瞬间”摄影比赛于10月14日圆满结束。

本次摄影比赛受到了全院各科室工会和员工的高度重视,55个科室选送的308幅作品参与了比赛。作品从不同角度反映了我院职工在运动会期间努力拼搏、团结协作、奋勇争先的飒爽英姿和积极向上的精神风貌。经过评委的认真评选,20幅作品分获一、二、三等奖。

(赵春林)



▲时间静止 急诊科 李殊

▲力拔山河 营养部 李百花

二等奖



▲最快乐的运动 教育处 韩庆峰



▲一飞冲天 保卫处 麻翠峰



▲爆发力的瞬间
医学工程处 李亦林



▲飞在赛道 眼科 韩亮



▲留住火红 眼科 李桂芳



▲武术 检验科 范腾